PROVA ESTRATA 20/06/22 E

CASO 2

Donna, 56 anni, inviata dallo specialista ematologo per approfondimento in febricola persistente, perdita di peso e sudorazioni. Esami ematochimici pressoché nella norma.

Effettua TC addome s+MdC e RM addome



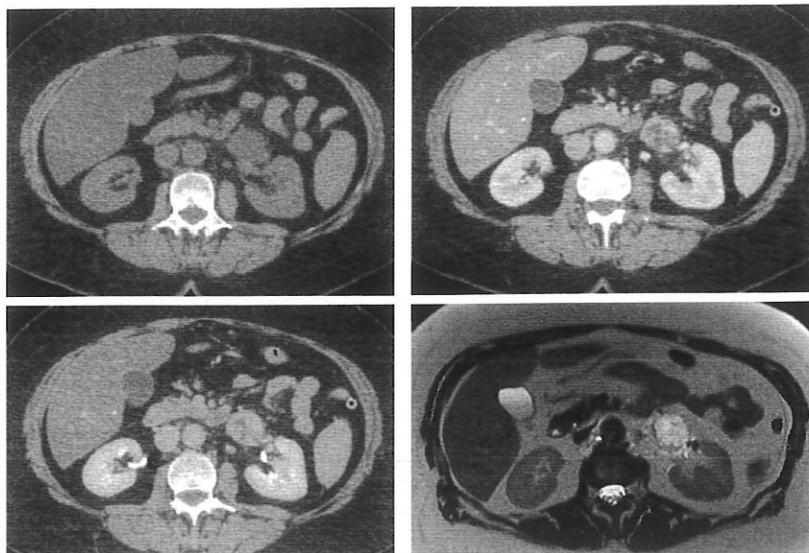

~~Handwritten signature~~

Handwritten signature

Handwritten signature

PROVA NQI ESTIMATA
20/06/22

Handwritten signature

CASO 3

Uomo, 56 anni, si reca in pronto soccorso per bruciore epigastrico persistente dopo circa 2 settimane di modesto dolore addominale mesogastrico. In anamnesi pregressa pancreatite (aprile 2019). Effettuata TC addome s+MdC.



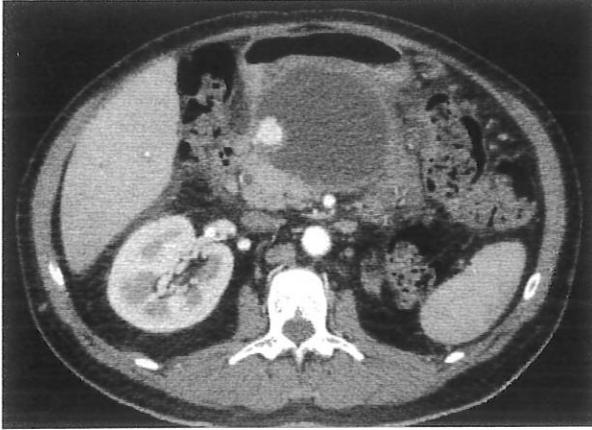

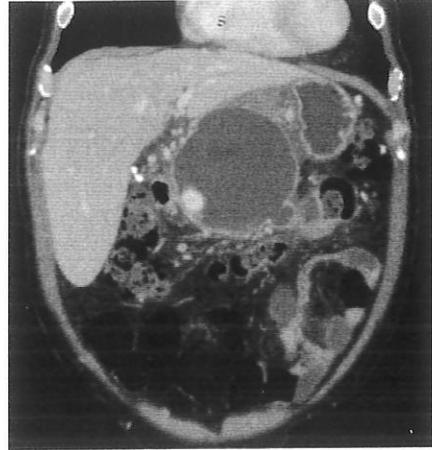

[Handwritten signature]

[Handwritten signature]

[Handwritten signature]

PROVA NON ESTRATTA
20/06/22

[Handwritten signature]